

A Case of the Week

Case 412

珪肺症

珪肺症

小葉中心性の数多くの粟粒から大結節へ
肺門・縦隔のegg-shell calcification
90代 男性

何故上葉有意か
10%前後 肺線維症を併存

Case 141



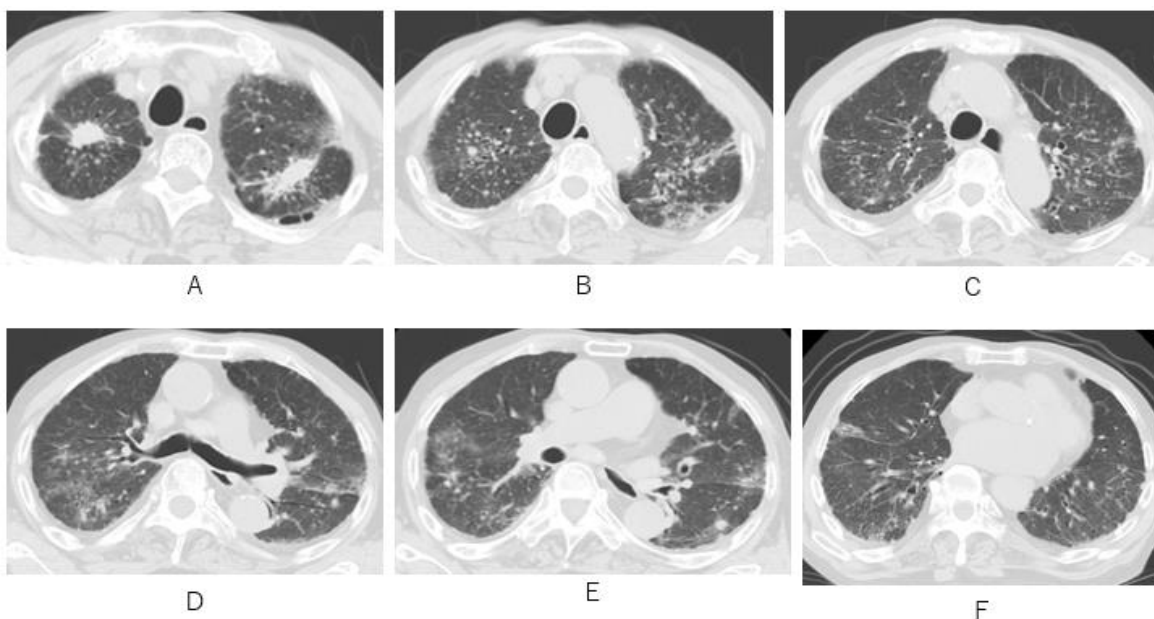

両側上葉に粟粒から小結節が上葉中心に分布している。両側上葉に比較的大きな線維性結節病変が認められる。



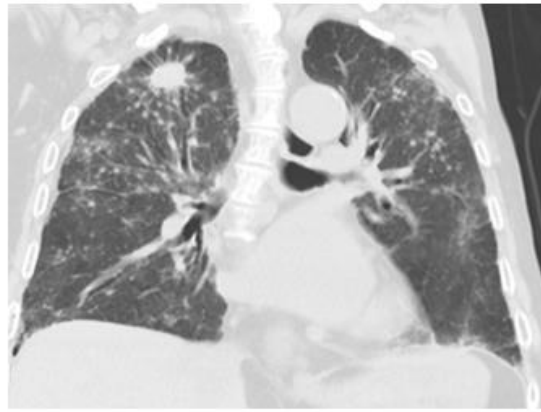

A

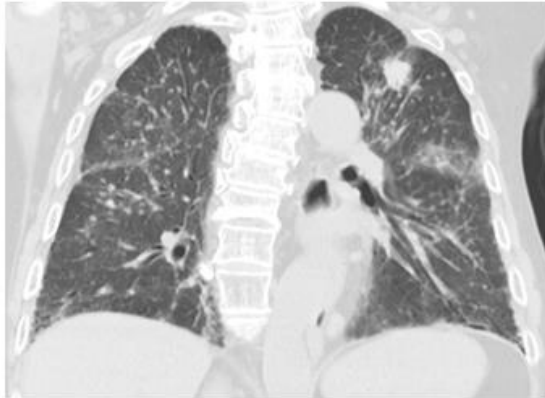

B

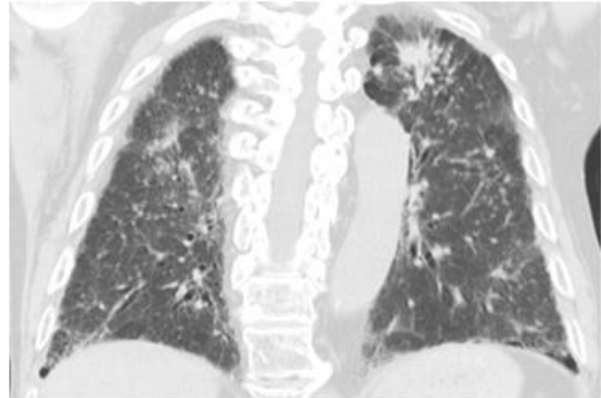

C

冠状断で、右上葉と左上葉に線維性の比較的大きな結節がみられる。
粟粒から小結節が上葉中心に分布している。

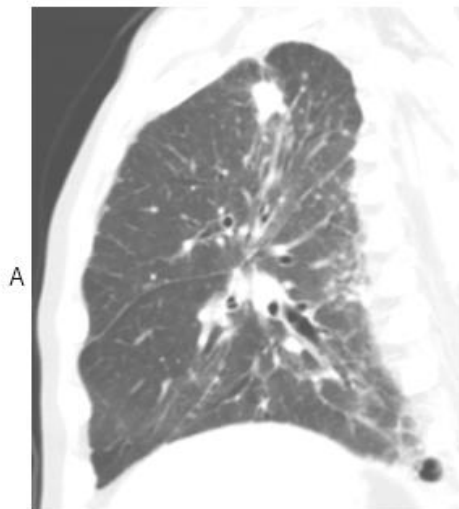

A



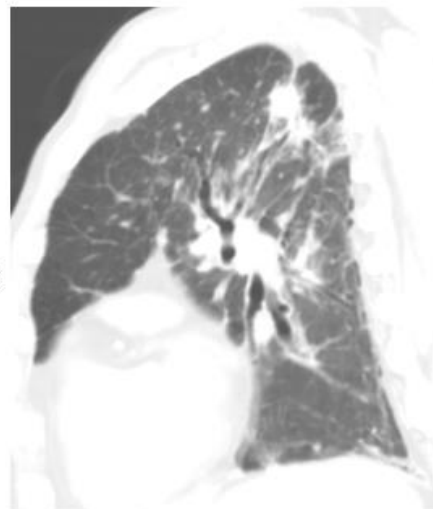

B

比較的大きな結節が両側上葉に見られる。粟粒から小結節が多数両側
上葉に分布している。



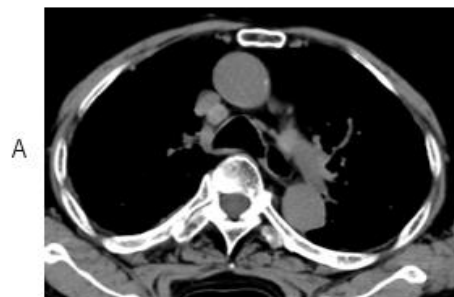

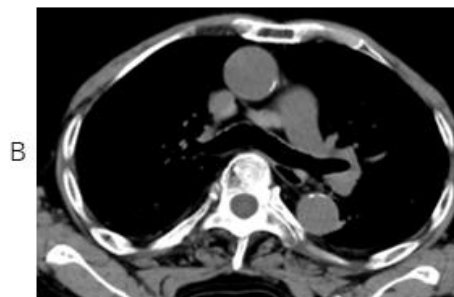

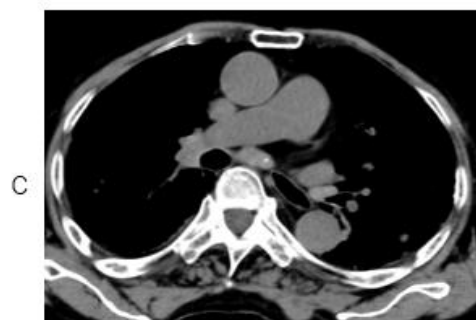

軽度高吸収のリンパ節腫大が肺門と縦隔に認められる。