A Case of the Week

Case 447

エナメル上皮腫



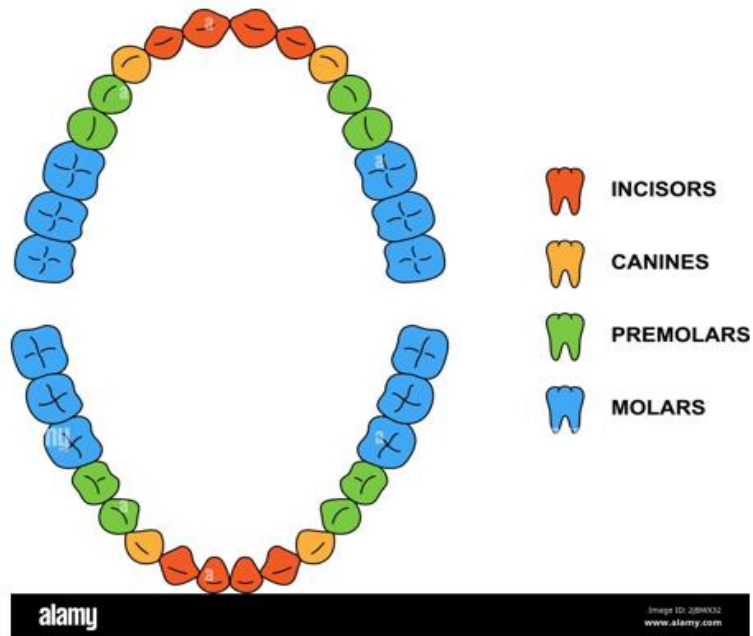

Dental Science Tooth Anatomy



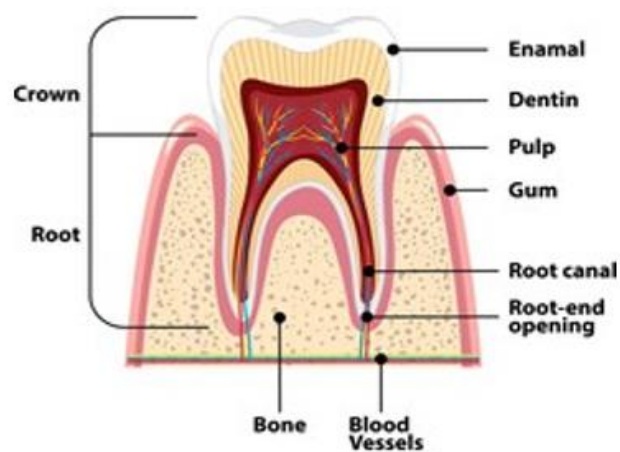

shutterstock.com · 2144680779

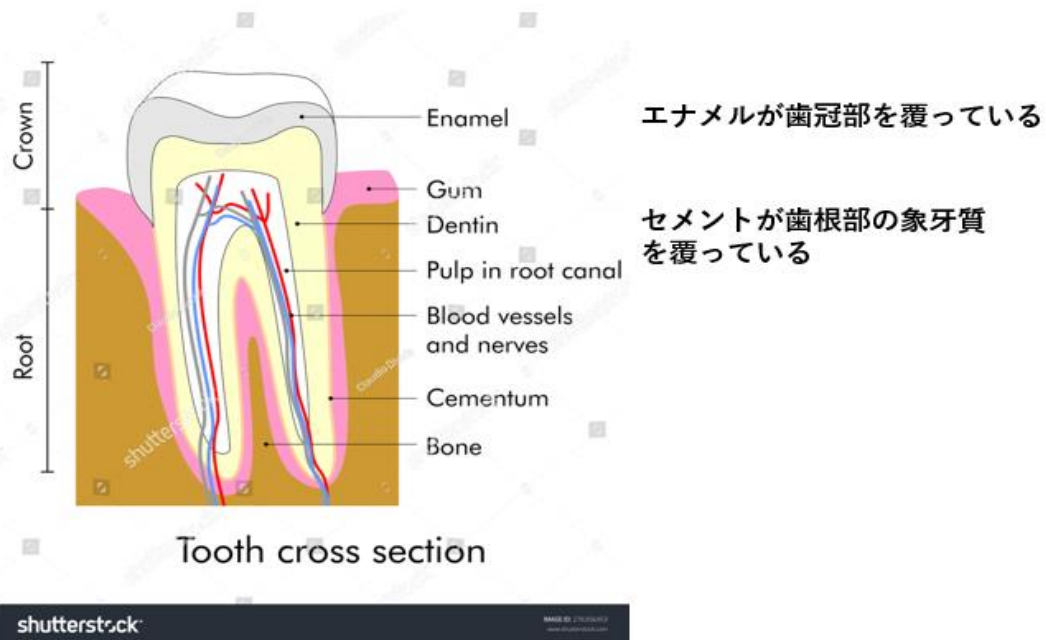

歯科 嚢胞性病変

- 根性嚢胞: radicular cyst
- 含歯嚢胞: dentigerous cyst
- 歯原性角化嚢胞: odontogenic kerato-cyst
- エナメル上皮腫: ameloblastoma

エナメル上皮腫

70代 女性
Case 333 類似



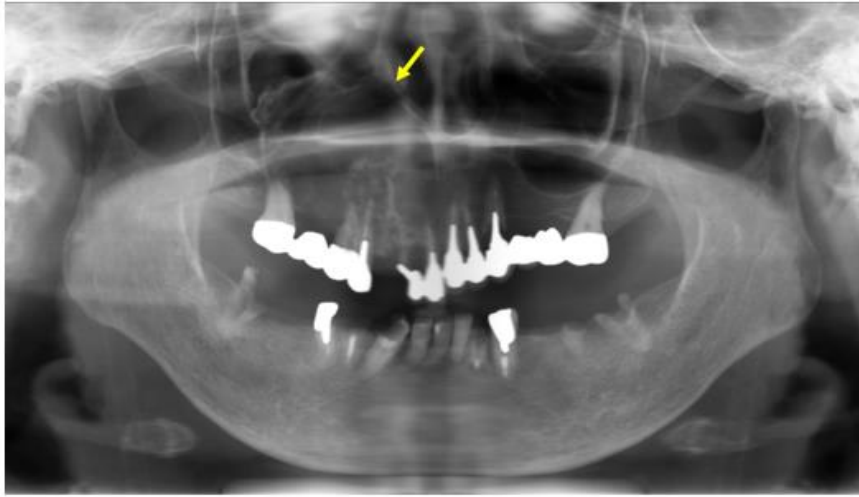

パノラマ撮像で 右上顎骨に嚢胞性病変を認める。



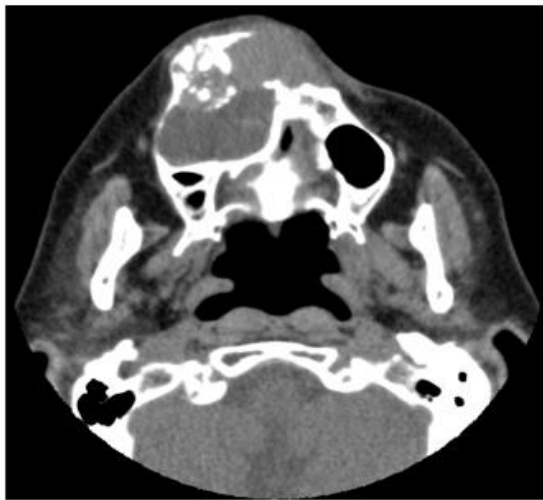

A



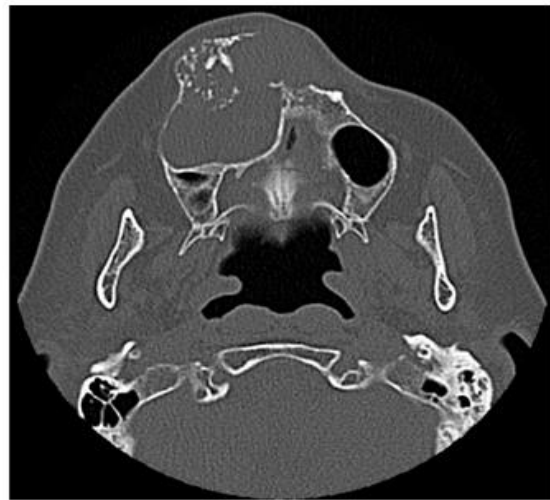

A'

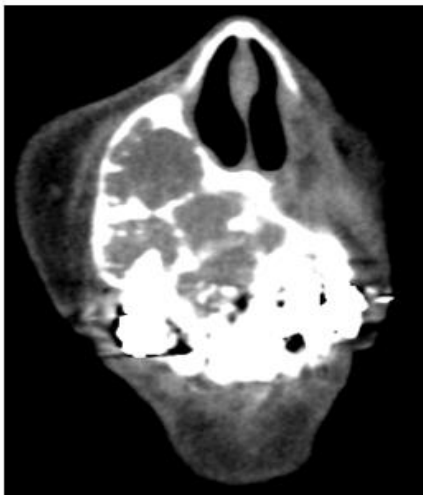

B

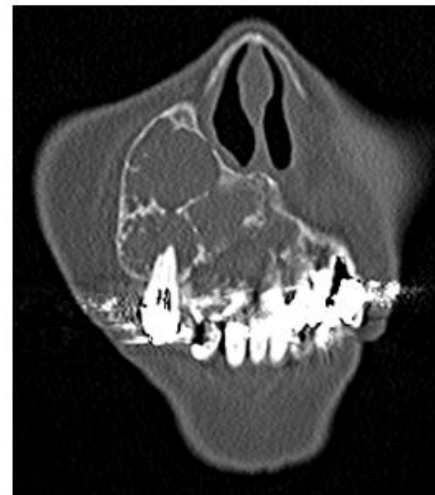

B'

右上顎骨に占拠性病変を認める。低吸収と等吸収で構成され、内部に多数の石灰化が散らばっている。骨破壊を伴っている。



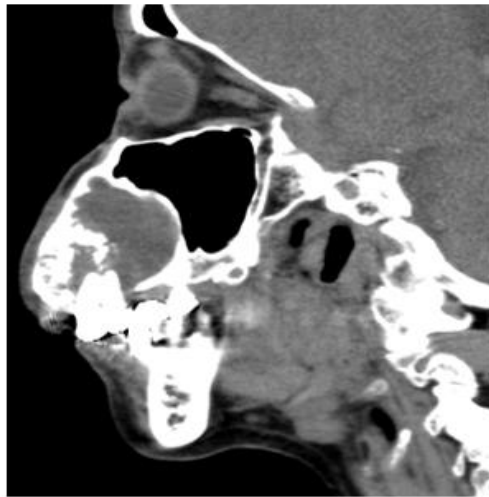

A



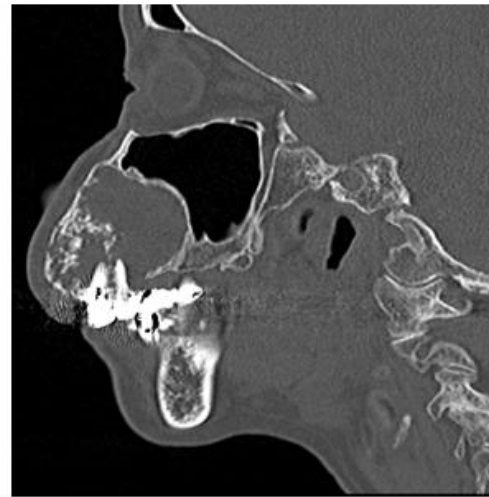

A'

右上顎骨に骨破壊を伴う占拠性病変を認める。占拠性病変は低吸収と等吸収からなり、石灰が内部に散らばっている。

エナメル上皮腫 VS 歯源性角化嚢胞 充実部の比較

- keratocystic odontogenic tumors $1.13 \pm 0.56 \times 10^{-3} \text{ mm}^2/\text{s}$
- ameloblastomas $1.39 \pm 0.15 \times 10^{-3} \text{ mm}^2/\text{s}$
- 歯源性角化嚢胞（しげんせいかくかのうほう、odontogenic keratocyst; OKC）